

第51回 東京心エコー図研究会

プログラム

開催日：平成24年5月19日（土）

時 間：14:00～17:00

会 場：東京商工会議所 7階 国際会議場

共催 東京心エコー図研究会

アストラゼネカ株式会社

塩野義製薬株式会社

フクダ電子株式会社

日本光電東京株式会社

後援 日本心エコー図学会

※研究会出席時に、受付にて会費500円を徴収させて頂きます

※日本超音波医学会・超音波専門医資格、超音波検査士資格の単位を5単位取得できます

※プログラムはホームページからもご確認頂けます

URL : <http://square.umin.ac.jp/tokyo-e/index.html>

東京商工会議所

〒100-0005 千代田区丸の内3-2-2
☎3283-7500



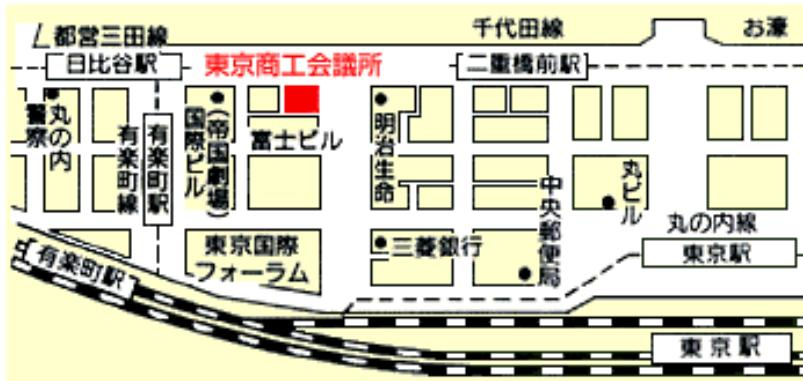

千代田線 「二重橋駅前」駅 徒歩2分

有楽町線 「有楽町」駅 徒歩3分

都営三田線 「日比谷」駅 徒歩3分 (各駅B7出口)

【開会挨拶】(14:00~14:05)

第 51 回当番世話人 宇野 漢成

(東京大学医学部附属病院 コンピューター画像診断学・予防医学講座 特任准教授)

【症例検討】(14:05~15:45)

座長：小板橋 俊美 (北里大学医学部 循環器内科学)

武井 康悦 (東京医科大学 内科学第二講座 助教)

1) 再発を繰り返した心膜炎の一例

筑波大学 循環器内科 筑波大学附属病院 検査部¹

菅野 昭憲、石津 智子、飯田 典子¹、中島 英樹¹、渥美 安紀子、山本 昌良、

町野 智子、川村 龍、榎本 真美、瀬尾 由広、青沼 和隆

2) 左房内に腫瘍を認め、その後左心耳内へ移動した僧帽弁位人工弁置換術後の1例

東京女子医大中央検査部、循環器内科*、心臓血管外科**

寺山敏子、黒川文夫、植松庄子*、星 敬美*、鈴木 太*、新井光太郎*高木 厚*、

芦原京美*、萩原誠久*、山崎健二**

3) 多発する塞栓症状を呈した左房内腫瘍の1例

心臓血管研究所

上嶋徳久、澤田準、田邊大明、山下武志

4) 左房内膿瘍を合併した人工弁心内膜炎の一治験例

¹⁾ 北里大学循環器内科学、²⁾ 心臓血管外科学

藤石珠美¹⁾、小板橋 俊美¹⁾、大堀克彦¹⁾、柴田 講²⁾、猪又孝元¹⁾、宮地 鑑²⁾、
和泉 徹¹⁾

5) 僧帽弁置換術後に認めた稀な合併症のために再手術を要した一例

順天堂大学医学部附属順天堂医院 循環器内科¹⁾ 心臓血管外科²⁾

圓山 雅己¹⁾、大門 雅夫¹⁾、市川 良子¹⁾、廣瀬 邦章¹⁾、宮崎 彩記子¹⁾、
川田 貴之¹⁾、鈴木 宏昌¹⁾、天野 篤²⁾、代田 浩之¹⁾

6) 上行大動脈拡張を伴い、大動脈二尖弁が疑われた一例

東京都保健医療公社荏原病院循環器科

有馬 秀紀、仁禮 隆、後藤耕介、山田智広、日吉 康長、中村憲司

◆◆◆◆◆◆ 休憩 (15:45~16:00) ◆◆◆◆◆◆

【特別講演】(16:00~16:55)

座 長：東京大学医学部附属病院

コンピューター画像診断学/予防医学講座 特任准教授 宇野 漢成

「心臓弁膜症における心エコー図の役割」

神戸市立医療センター中央市民病院

心臓血管外科 部長 岡田 行功 先生

【閉会挨拶】(16:55~17:00)

第 51 回当番世話人 宇野漢成

(東京大学医学部附属病院 コンピューター画像診断学/予防医学講座 特任准教授)