

第60回 東京心エコー図研究会 プログラム

地下講堂へは小田急サザンタワー側の道路をご利用ください



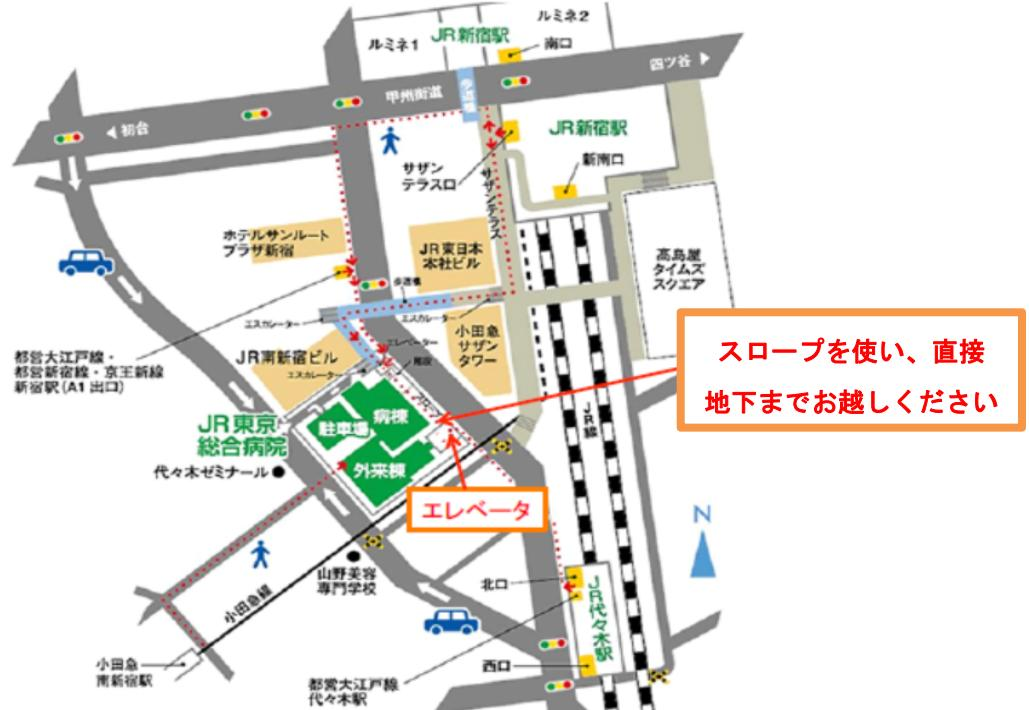

鉄道：JR新宿駅南口・サザンテラス口より徒歩5分、

JR代々木駅（北口）より徒歩5分

都営大江戸線新宿駅（A1出口）より徒歩1分

小田急線南新宿駅より徒歩5分

開催日：平成28年11月19日（土）

時 間：13:50～16:30

会 場：JR東京総合病院 病棟 地下1階 講堂

【会場に関する注意事項】

参加者多数の際、会場の都合により入場できない場合がございます。
あらかじめご了承頂きますよう宜しくお願ひ致します。

共 催 東京心エコー図研究会
第一三共株式会社
フクダ電子株式会社
日本光電東京株式会社
後 援 日本心エコー図学会

※研究会出席時に、受付にて会費1,000円を徴収させて頂きます

※日本超音波医学会・超音波専門医資格、超音波検査士資格の単位を5単位取得できます

【メール登録のお願い】

前回より、本会の開催につきまして、メールでのご案内に変更しております。

東京心エコー図研究会ホームページ(<http://square.umin.ac.jp/tokyo-e/index.html>)内の
フォームよりご登録をお願い致します。

【情報提供】 (13:50~14:00)

「リクシアナ錠」 第一三共株式会社

◆◆◆◆◆◆◆ 休憩 (15:05~15:25) ◆◆◆◆◆◆◆

【開会挨拶】 (14:00~14:05)

第 60 回当番幹事 浅川 雅子 (JR 東京総合病院 循環器内科)

【症例検討】 (14:05~15:05)

座長：三井記念病院 総合内科 臨床検査科 部長 中島 啓喜 先生

高崎総合医療センター 循環器内科 医長 福田 延昭 先生

1) 経胸壁 3D 心エコーの有用性：左室心室瘤と近接する仮性腱索の関係を描出した一例

国際医療福祉大学三田病院 心臓血管センター¹、同生理検査室²

大橋成孝¹ 北方博規¹ 岩堀浩也¹ 後藤理人¹ 古川明日香¹ 田村雄一¹

河村朗夫¹ 岡部輝雄¹ 加藤貴雄¹ 小川聰¹ 小島江里沙² 茅野恭子²

2) 広範囲前壁中隔梗塞による心尖部血栓を認めた症例

埼玉病院 臨床検査科¹、埼玉病院 循環器内科²

高橋美帆¹、南雲美也子²、田中亜由美¹、甲斐明子¹、神山恭子¹、工藤朋子¹、

齊木克央¹、徳田華子²、松村圭祐²、片山隆晴²、鈴木雅裕²

3) 心エコー図を含む画像評価からは正確な基礎心疾患名に到達し得なかった拡張型心筋症様病態の一例

北里大学北里研究所病院循環器内科¹、北里大学医学部循環器内科学²

石田三和¹、島田 恵¹、水谷知泰¹、馬場彰泰¹、²阿古潤哉²、猪又孝元¹

4) 労作時息切れで来院した若年女性の一例

J R 東京総合病院 生理機能検査室¹、心臓血管外科²、循環器内科³

鷺谷宗秋¹ 大竹睦美¹、菅原佑¹、鈴木登志彦²、村田将光²、鎌田聰²

浅川雅子³、山下皓正³、川上拓也³、村岡洋典³、杉下和郎³、安喰恒輔³

【特別講演】 (15:25~16:25)

座長：JR東京総合病院 循環器内科 医長 浅川 雅子 先生

「大動脈弁形成術における心エコーの役割」

心臓血管研究所付属病院 心臓血管外科

部長 國原 孝 先生

【ベストイメージング発表】 (16:25~16:30)

【閉会挨拶】

第61回当番幹事 聖路加国際病院 心血管センター 循環器内科

医長 新沼 廣幸 先生